

  
Arbeitsgemeinschaft Dermatohistopathologie  
der Österreichischen Gesellschaft für Dermatologie und Venerologie

# 31. Basiskurs für Dermatohistopathologie

2. und 3. März 2023 in Salzburg

**B4 (Schnitt 31-41): Dermale Prozesse**

Isabella Fried  
LKH-Univ. Klinikum Graz

---

---

---

---

---

---

---

---

  
Fall 31: Urtikaria



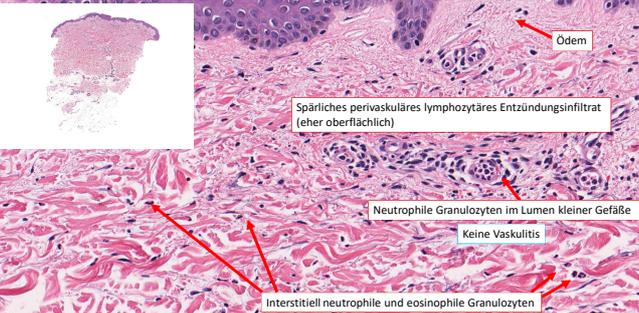

Ödem

Spärliches perivaskuläres lymphozytäres Entzündungsinfiltrat (eher oberflächlich)

Neutrophile Granulozyten im Lumen kleiner Gefäße

Keine Vaskulitis

Interstitiell neutrophile und eosinophile Granulozyten

---

---

---

---

---

---

---

---

  
Fall 32: Erythema nodosum



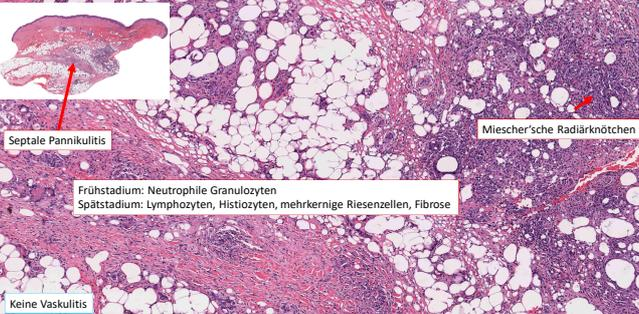

Septale Pannikulitis

Miescher'sche Radialnötchen

Frühstadium: Neutrophile Granulozyten  
Spätstadium: Lymphozyten, Histozyten, mehrkernige Riesenzellen, Fibrose

Keine Vaskulitis

---

---

---

---

---

---

---

---



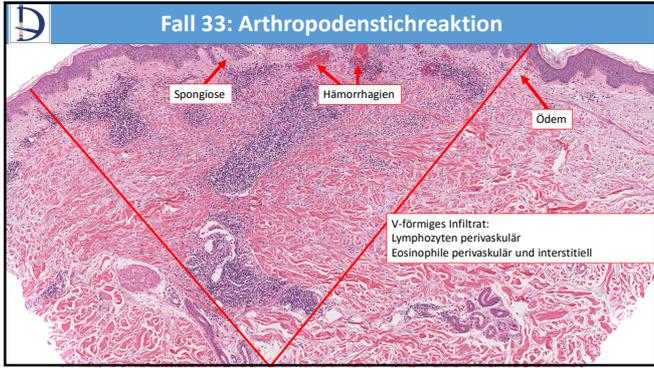

---

---

---

---

---

---

---

---



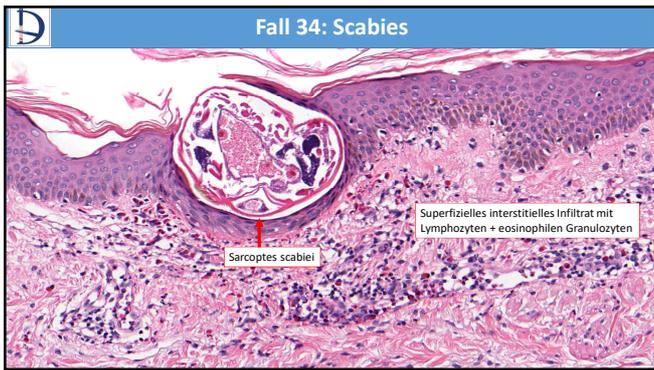

---

---

---

---

---

---

---

---



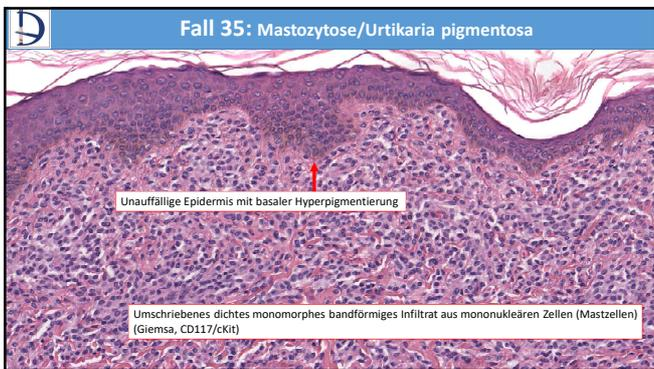

---

---

---

---

---

---

---

---



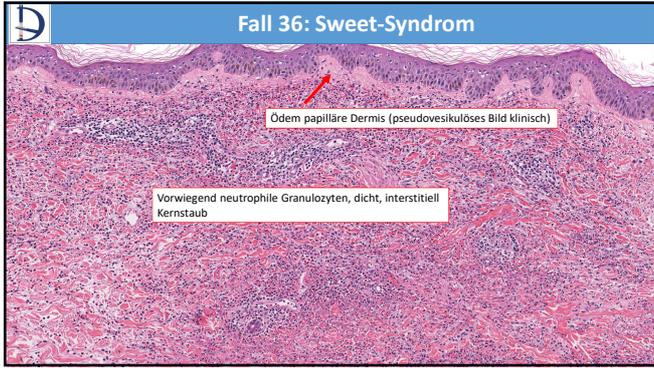

---

---

---

---

---

---

---

---



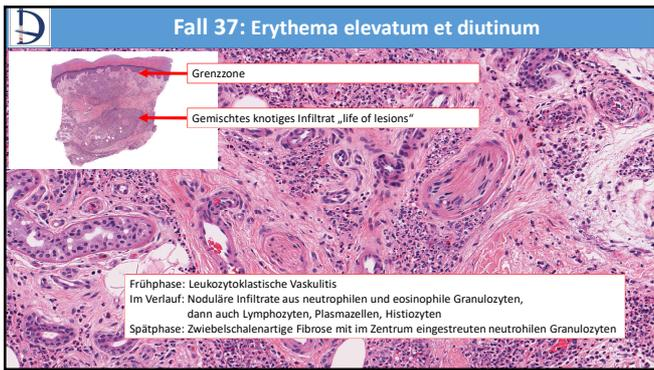

---

---

---

---

---

---

---

---



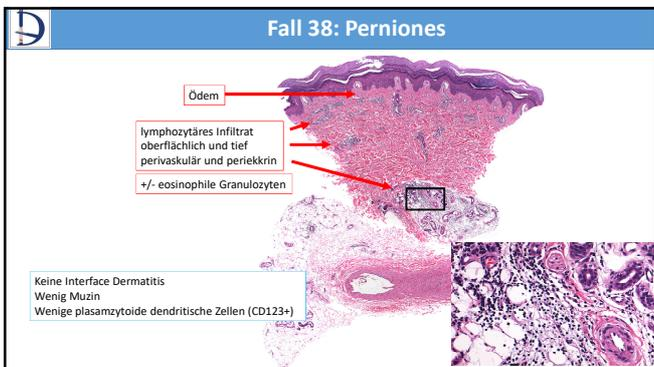

---

---

---

---

---

---

---

---



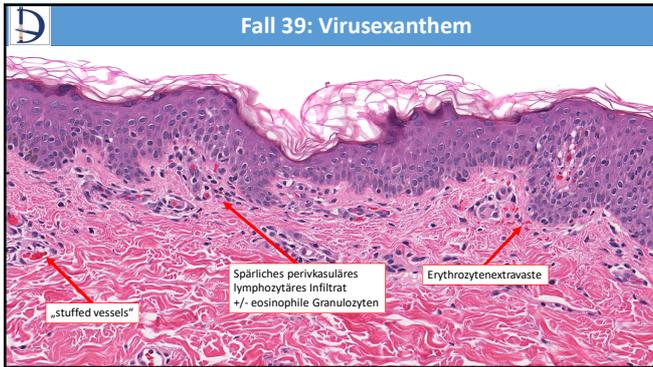

---

---

---

---

---

---

---

---



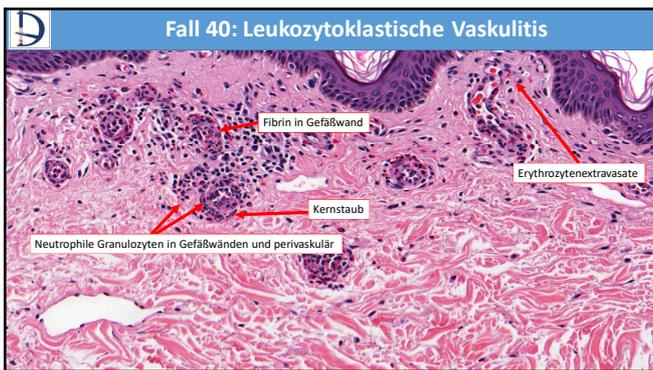

---

---

---

---

---

---

---

---



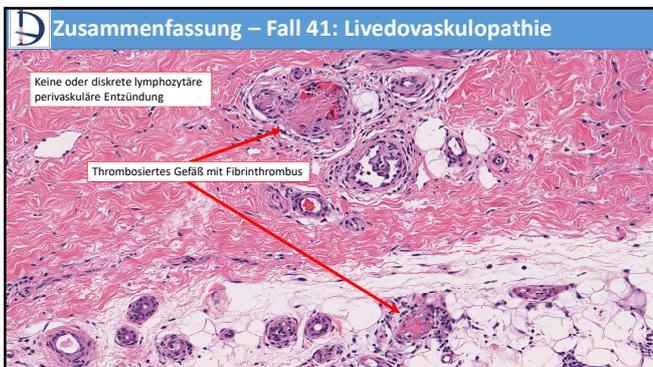

---

---

---

---

---

---

---

---

**Dermale Prozesse** DermPath  
AROE  
Arbeitsgemeinschaft Dermatohistopathologie  
der Österreichischen Gesellschaft für Dermatologie und Venerologie

Neutrophile Granulozyten			
+/- Eosinophile Granulozyten	+/- Eosinophile Granulozyten	+/- Eosinophile Granulozyten	+/- Eosinophile Granulozyten
Urtikaria	Enzephal	Sweet-Syndrom	Leukozytoklastische Vaskulitis
Mastzellen			
Urtikaria pigmentosa			

---

---

---

---

---

---

---

---

---

---

**Dermale Prozesse** DermPath  
AROE  
Arbeitsgemeinschaft Dermatohistopathologie  
der Österreichischen Gesellschaft für Dermatologie und Venerologie

Lymphozyten			
+ Eosinophile Granulozyten			
Scabies	Arthropodenstichreaktion	Arzneimittelreaktion	
Lymphozyten			
+/- Eosinophile Granulozyten	+/- Eosinophile Granulozyten	+/- Eosinophile Granulozyten	-/- Eosinophile Granulozyten
Virusexanthem	Perniones	Polymorphe Lichtdermatose	Lupus tumidus

---

---

---

---

---

---

---

---

---

---

**Dermale Prozesse** DermPath  
AROE  
Arbeitsgemeinschaft Dermatohistopathologie  
der Österreichischen Gesellschaft für Dermatologie und Venerologie

Gemischt / Dynamik		
Erythem elevatum et diutinum	Erythema nodosum	Leishmaniasis
Wenig/Keine Entzündungszellen		
Livedovaskulopathie		

---

---

---

---

---

---

---

---

---

---